

Dr Isabelle DANCAN
Angiologue
tél: 04 67 31 72 31
fax: 09 70 60 32 32

Carré d'HORT bât B
62 av Jean MOULIN
34500 BEZIERS

Examen artériel des membres inférieurs et des troncs supra-aortiques

MINDRAY DC8 11/2015

Nom : THOMAS THIBAUT né(e) le : 06/02/1958 date : 15/09/2020

Pour le docteur : LAUREILLE BRUNO

Motif: bilan cardiovasculaire

Terrain: SAS SURPOIDS HTA APPENDICECTOMIE NON FUMEUR ASTHMATIQUE , glaucome bilatéral

Famille : /

Allergie : RHUME DES FOINS GRAMINEES POLLEN

1/ examen clinique :

Pouls:

Tension: 134/87 pouls 65 à droite et 126/85 pouls 67 à gauche

Traitement : ODRIK PLAVIX HYPOCHOLESTEROLEMIANT VENTOLINE AERIUS *XALATAN*

2/ examen échodoppler :

a/ étage aorto iliaque :

Aorte : DAP : 15.7 MM PSV : 96.92 parois : non infiltrées

Iliques : bonne hémodynamique aux différents étages, infiltration pariétale non significative

b/ étage fémoropoplité : pas de sténose ni d'anévrisme

bonne hémodynamique sur les trépieds fémoraux et les poplités.

c/ étage jambier : les trépieds jambiers sont bien vascularisés jusqu'en distalité

d/ index de pression systolique: ils sont normaux

1,03 en tibial postérieur droit et 1 en tibial postérieur gauche.

3/ TSAO : examen des axes sous claviers proximaux et distaux, vertébrale de V1 en V3, carotides primitives, internes et externes.

- hémodynamique : cf. rapport

bonne hémodynamique d'ensemble. Tous les axes sont bien vascularisés dans le sens physiologique. Les valeurs vélocimétriques sont normales. Les rapports carotidiens sont normaux : 0,74 à droite et 0,72 à gauche.

- parois : infiltration pariétale modérée, simple majoration de l'espace intima média à 1 mm à gauche et 0,65 mm à droite. Par contre on note une médiacalcosé avec majoration de tous les index de résistance.

4/ conclusion et conduite à tenir proposée :

TSAO : bonne hémodynamique d'ensemble mais médiacalcosé . **Contrôle dans cinq ans.**

AMI : bonne hémodynamique à tous les étages, infiltration pariétale modérée non significative. Index de pressions normaux ,contrôle dans cinq ans.****

Dr.I.DANCAN



Dr Isabelle Dancan

Adresse: Carré d'Hort - Batiment B
62 Avenue Jean Moulin
34500 Béziers
Téléphone: 04 67 31 72 31

Nom: **THOMAS, THIBAUT,**
TSAO/AMI
Né(e) le:

Examen réalisé le: 15/09/2020

Page:1 / 2

Mesures Doppler

Right Prox CCA

PS: 89.87cm/s

ED: 28.99cm/s

RI: 0.68

θ : -60°

Gauche Prox CCA

PS: 74.32cm/s

ED: 25.30cm/s

RI: 0.66

PI: 1.39

θ : -60°

Right Prox ACI

PS: 66.23cm/s

ED: 13.85cm/s

RI: 0.79

PI: 1.48

θ : 53°

Gauche Prox ACI

PS: 53.51cm/s

ED: 15.67cm/s

RI: 0.71

θ : -43°

Right ICA/CCA(Prox): 0.74

Gauche ICA/CCA(Prox): 0.72

Right ACE

PS: 81.29cm/s

ED: 22.28cm/s

RI: 0.73

PI: 1.68

θ : 53°

Gauche ACE

PS: 75.13cm/s

ED: 17.84cm/s

RI: 0.76

PI: 2.19

θ : -43°

Right A Vert

PS: 28.54cm/s

ED: 12.39cm/s

RI: 0.57

θ : -60°

Gauche A Vert

PS: 26.21cm/s

ED: 10.53cm/s

RI: 0.60

θ : -60°

Dr Isabelle Dancan

Adresse: Carré d'Hort - Batiment B

62 Avenue Jean Moulin

34500 Béziers

Téléphone: 04 67 31 72 31

Page:2 / 2

Nom: **THOMAS, THIBAUT, TSAO/AMI**

Né(e) le:

Examen réalisé le: 15/09/2020

Right A SClav

PS: 84.64cm/s

ED: 1.15cm/s

RI: 0.99

θ: 51°

Gauche A SClav

PS: 107.37cm/s

ED: 2.66cm/s

RI: 0.98

θ: 27°

Image ultrason



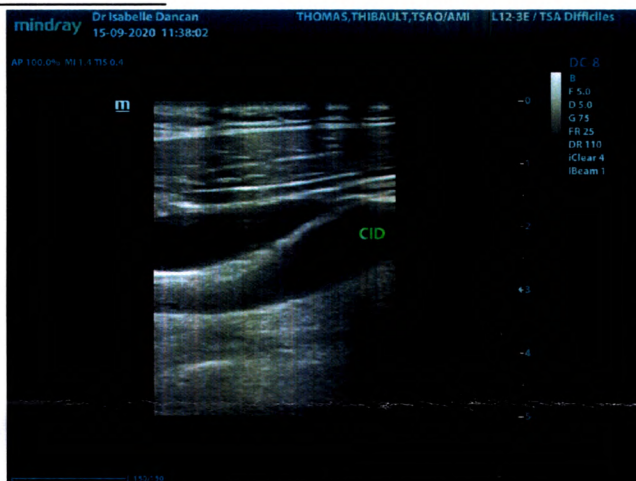

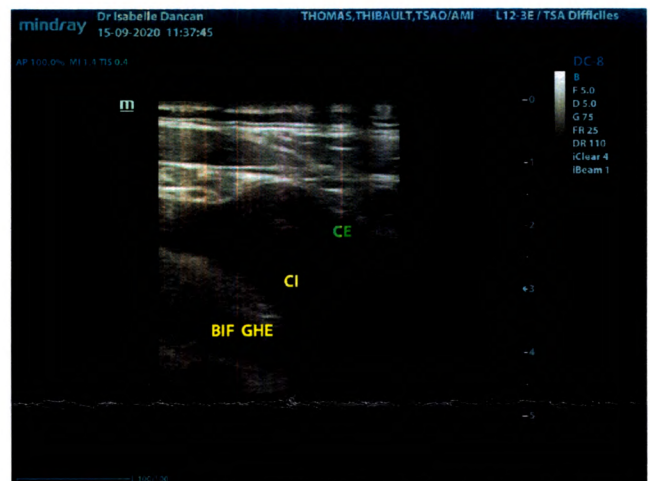

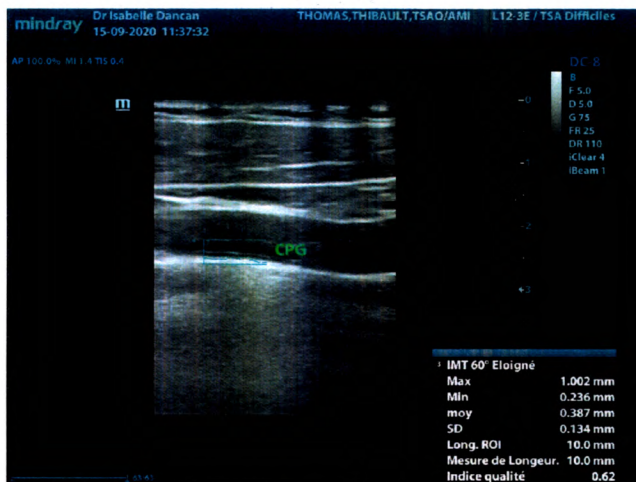

Commentaires:

Signature:

Date sign.: