

CENTRE de CARDIOLOGIE et EXPLORATION VASCULAIRE

Echodoppler Cardiaque et Vasculaire – Holter ECG – TA – Test d'effort

Docteur Bruno LAUREILLE

Docteur Bruno LAUREILLE

Ancien Interne CHU Clermont-Ferrand

Diplômé d'Echocardiographie Doppler

Bruno.LAUREILLE@medical34.apicrypt.org

341090603

N° RPPS



10003890893

Docteur CABEZAS OLIVIER

82 BD VICTOR HUGO

34410 Serignan

Béziers, le 17/11/2020

Cher ami, cher Dany,

je revois Monsieur THOMAS Thibault, 62 ans, ischémie scintigraphique limitée pas de contrôle coronarographique facteurs de risque contrôlé avec LDL à 0,51 g par l HTA traitée, SAS appareillé.

Il est asymptomatique.

L'examen retrouve des bruits du cœur régulier, T.A. 125 / 86.

L'Électrocardiogramme est en rythme sinusal à 61 /mn pas de trouble conducteur ni de repolarisation.

Il poursuivra Plavix (intolérance digestive à l'aspirine) Odrik 4 mg, Liptruzet 10 / 10 mg ne sera pas revu avant l'année prochaine sauf si tu le juges utile au préalable.

Le bilan doppler artériel périphérique ne retrouve pas d'athérome critique.

En restant ton entière disposition, bien amicalement

Courrier dicté par reconnaissance vocale, non relu

LE CARRE D'HORT

Bâtiment B. 1^{er} étage

62 Avenue Jean Moulin 34500 BEZIERS –

Tél. : 04.67.32.90.31 - Fax : 04.67.35.15.23.

Resultats mesures:

QRS :	96 ms
QT/QTcB :	394 / 400 ms
PQ :	180 ms
P :	128 ms
RR/PP :	968 / 960 ms
P/ORS/T :	-25 / -20 / -20 degrés
QTd/QTcBD :	58 / 59 ms
Sokolow :	8 mV
NK :	8



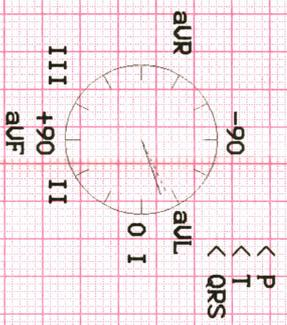

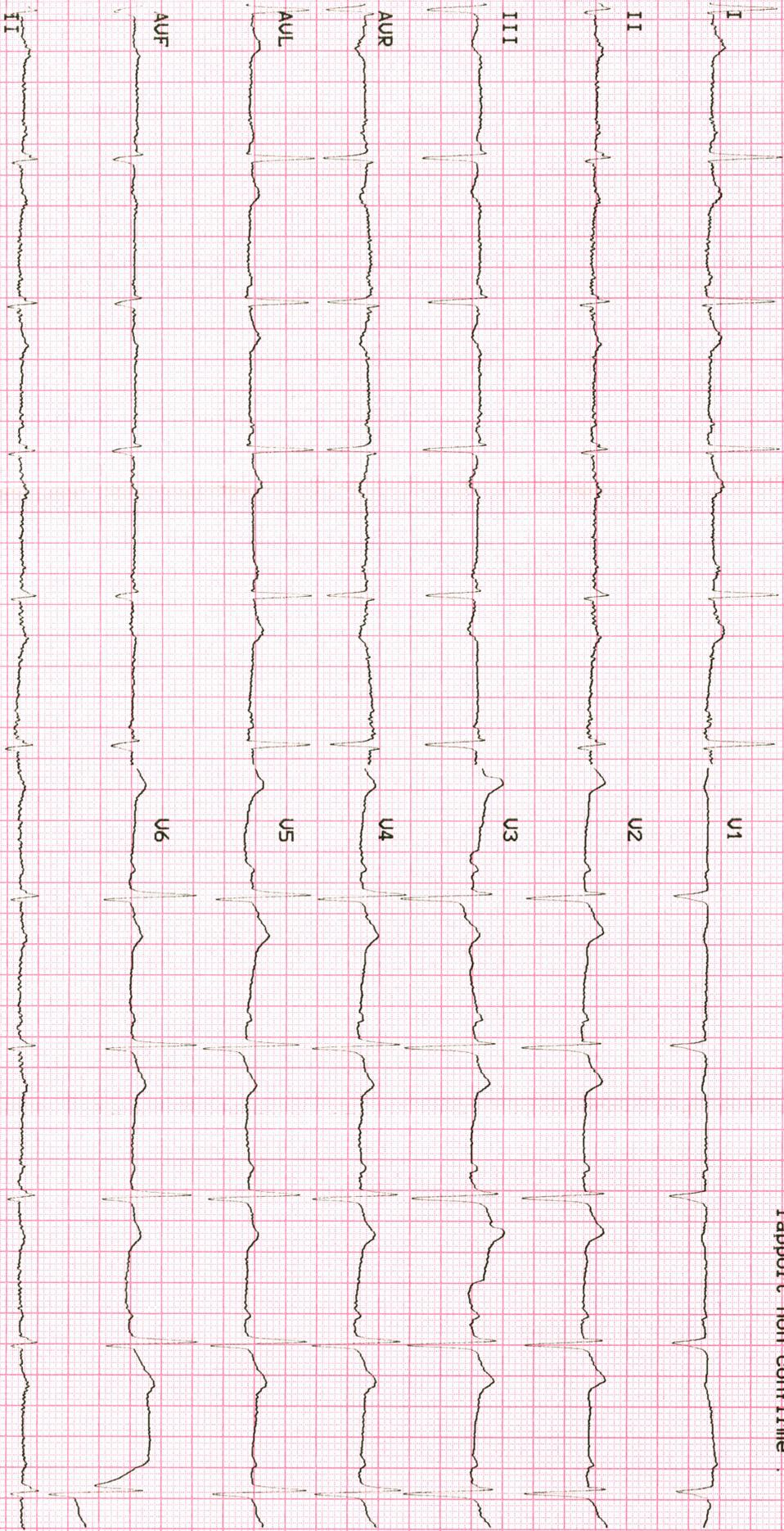

rapport non confirmé