

amelle 2

CENTRE de CARDIOLOGIE et EXPLORATION VASCULAIRE

Echodoppler Cardiaque et Vasculaire – Holter ECG – TA – Test d'effort

Docteur Bruno LAUREILLE

Docteur Bruno LAUREILLE

Ancien Interne CHU Clermont-Ferrand

Diplômé d'Echocardiographie Doppler

Bruno.LAUREILLE@medical34.apicrypt.org

341090603

N° RPPS



10003890893

Docteur LAMRI Bouchra

82 bis Rue Victor Hugo

34410 Serignan

Béziers, le 22/11/2022

Chere Bouchra, cher Dany,

Je revois Monsieur THOMAS Thibault, 64 ans, facteurs de risque multiples, appareillage par PPC, HTA traitée, LDL 0,68 g, ischémie scintigraphique limitée, 2020, pas de coronarographie.

Il est asymptomatique sur le plan cardio-vasculaire.

L'examen retrouve des bruits du cœur régulier T.A. 134 / 81 en début d'après-midi.

L'électrocardiogramme est en rythme sinusal, 67 /mn, pas de trouble conducteur ni de repolarisation.

L'échocardiographie retrouve un ventricule gauche à 51 mm, fraction d'éjection supérieure à 55 %, aorte 40 mm / 37 mm / 42 mm, pas de valvulopathie mitro aortique significative pas d'augmentation des pressions de remplissage.

Il poursuivra Tarka LP 240 / 4 mg, Liptruzet 10 / 10 mg, Plavix (ischémie scintigraphique) Uvédose, sera revu l'année prochaine sauf si tu le juges utile au préalable.

En restant à ton entière disposition, bien amicalement

Courrier dicté par reconnaissance vocale, non relu

LE CARRE D'HORT

Bâtiment B. 1^{er} étage

62 Avenue Jean Moulin 34500 BEZIERS –

Tél. : 04.67.32.90.31 - Fax : 04.67.35.15.23.

Résultats mesures:

QRS : 104 ms
QT/QTcB : 414 / 441 ms
PQ : 178 ms
P : 84 ms
RR/PP : 880 / 880 ms
P/QRS/T : 10 / -15 / -15 degrés
QTD/QTcBD : 36 / 38 ms
Sokolow : mV
NK : 8

Interprétation:



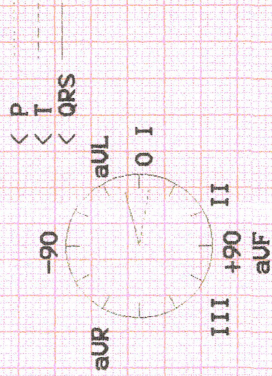

rapport non confirmé

